

Hasfali endometriosis: differenciáldiagnosztikai nehézségek a radiológus szemszögéből

Csorba Csenge dr.^{1, 2} ■ Pásztor Norbert dr.³ ■ Szalma Emese oh.²
Kovács Gabriella dr.¹ ■ Palkó András dr.² ■ Fejes Zsuzsanna dr.^{1, 2}

¹Affidea Magyarország Kft., Nyugati Telephely, Szeged

²Szegedi Tudományegyetem, Általános Orvostudományi Kar, Radiológiai Klinika, Szeged

³Szegedi Tudományegyetem, Általános Orvostudományi Kar, Szülészeti és Nőgyógyászati Klinika, Szeged

Az endometriosisal küzdő betegek száma, ezen belül az atípusos megjelenési formák előfordulása is folyamatosan növekszik, ez pedig a képalkotó diagnosztát is növekvő kihívás és fejlődés elé állítja. Retrospektív módon a 2016 és 2018 közötti, női páciensek esetében végzett ultrahangvezérelt intervenció vizsgálatokat tekintettük át, melyek ismeretlen dignitású hasfali terime miatt történtek a Szegedi Tudományegyetemmel együttműködő diagnosztikai központjainkban. A hasfali eltérések közül egyet CT-, a többit ultrahangvizsgálat során észleltük mellékleletként. Összesen 12 eset felelt meg a beválogatási feltételeknek. A betegek átlagéletkora 59 év (29–79 év), az eltérések átlagos mérete 34,4 mm (20–49 mm) volt; az anamnézisben hasfali műtét 8 esetben szerepelt. A kivizsgálás indikációja minden esetben malignus folyamat vagy annak gyanúja volt, a mintavétel 4 esetben MRI-vizsgálat előzte meg. Ezen kívül további 2 esetben a hasfali képlet excízióját nem előzte meg ultrahangvezérelt mintavétel, az endometriosis diagnózisát az eltávolított képlet patológiai vizsgálatával állítottuk fel. Egy esetben a szövettani diagnózis primer, serosus típusú epithelialis malignus tumort, hat esetben metasztázist, hat esetben endometriost, egy esetben pedig hasfali tályogot igazolt. Az endometriosis a fiatalabb korosztályban fordult elő. Fiatal, praemenopausában lévő nőbetegek hasfali képletének eseteiben az endometriosis valószínűsége kifejezetten nagy, főként, ha az anamnézisben szülészeti vagy nőgyógyászati műtét is szerepel. Az elváltozás felismerésében, illetve a későbbi sebészi kezelés megtervezésében az ultrahangvizsgálatnak elsődleges szerepe van.

Orv Hetil. 2019; 160(35): 1395–1402.

Kulcsszavak: hasfali endometriosis, transabdominalis ultrahangvizsgálat, ultrahangvezérelt mintavétel

Differential diagnostic challenges of abdominal wall endometriosis from the radiologist's point of view

The incidence of endometriosis, including atypical forms of the disease, has been continuously growing, thus increasingly challenging for the imaging specialists as well. We conducted a retrospective study to analyze the results of ultrasound-guided interventions between 2016 and 2018. All interventions were performed in female patients due to uncertain abdominal wall lesions at the University of Szeged, Hungary. The abdominal wall lesions were incidentally detected, one by CT, the others by ultrasound examinations. We identified 12 cases during the study period. The average age of the patients was 59 years (29–79), 8 of them had abdominal surgery in their medical history. The mean diameter of the masses was 34.4 mm (20–49 mm). Since the indication of imaging examinations was the evaluation of a known or suspected malignancy, four patients had undergone an MRI prior to the biopsy. In addition, ultrasound-guided biopsy was not performed in another two patients, and the diagnosis was established by histological examination of the surgically removed specimens. The histological examination revealed malignant primary serous epithelial tumor in one case, metastases in six cases, endometriosis in six patients and abdominal wall abscess was found in one patient. Endometriosis was more frequent in the younger patients. The likelihood of endometriosis as a cause of abdominal wall lesions of younger, premenopausal female patients is rather high, especially with obstetrical or gynaecological operations in the medical history. Ultrasound plays a primary role in the detection and therapy planning of these lesions.

Keywords: abdominal wall endometriosis, transabdominal ultrasonography, ultrasound-guided biopsy

Csorba Cs, Pásztor N, Szalma E, Kovács G, Palkó A, Fejes Zs. [Differential diagnostic challenges of abdominal wall endometriosis from the radiologist's point of view]. Orv Hetil. 2019; 160(35): 1395–1403.

(Beérkezett: 2019. február 26.; elfogadva: 2019. április 3.)

Rövidítések

ALARA = (as low as reasonably achievable) a sugárterhelésnek az észszerűen elérhető legalacsonyabb sugárzási szinten tartása; CT = (computed tomography) számítógépes tomográfia; MRI = (magnetic resonance imaging) mágnesesrezonancia-képalkotás

Európai felmérések szerint az endometriosis a fogamzóképes korú nők 10–15%-át érinti [1]. Évente 7,2 új eset jut 10 000 nőre, a frissen diagnosztizált betegek a leggyakrabban 25–39 év közöttiek [2]. Több rizikófaktorot azonosítottak, amelyek az endometriosis kialakulásához vezethetnek. A korai menarche, illetve a rövidebb menstruációs ciklus, a nagyobb testmagasság, a jelentős alkohol- és koffeinbevitel mind kockázati tényezők az endometriosis kialakulásában. Bizonyos állapotok, faktorok azonban csökkentik a betegség kialakulásának valószínűségét, például a szülés vagy a rendszeres fizikai aktivitás és az omega-3 zsírsavakban gazdag étrend. A többszörösen telítetlen zsírsavak egyes gyulladásos faktorok szintjének csökkentésén keresztül hatnak, míg a fizikai aktivitás védőhatására még nem találtak magyarázatot. A dohányzás – vélhetően az ösztrogénszintet csökkentő hatása miatt – az endometriosis kialakulásának veszélyét is csökkenti [3].

Hasfali endometriosisról akkor beszélünk, amikor az endometrialis mirigy- és stromaállomány a bőrben, a bőr alatti kötőszövetben vagy a has- és kismedencei izomzatban helyezkedik el. Összességében elmondhatjuk, hogy előfordulási gyakorisága ritka, az összes endometriosis kb. 2%-a. Hasfali endometriosisok a leggyakrabban a császármetszések hegében fordulnak elő, megközelítőleg 0,03–0,4%-os gyakorisággal. Fontos megemlíteni, hogy napjainkban a császármetszések indikációs köre szélesebb, ezáltal a császármetszések aránya emelkedik, így vele párhuzamosan a hasfali endometriomák előfordulási gyakorisága is folyamatosan növekvő tendenciát mutat. Egy korábbi felmérés szerint hasfali endometriosisban szenvedő betegek kórelőzményét vizsgálva, 82,3%-ban császármetszés, 11,7%-ban gátmetszés, illetve 5,8%-ban az endometrialis petefészekciszta laparoszkópos módszerrel történő eltávolítása szerepel [4, 5]. Predisponáló tényező lehet még a transzabdominalis amniocentesis. Habár a legtöbbször az anamnézisben nőgyógyászati intervenció szerepel, az irodalomban találunk példát nem nőgyógyászati műtétet követő hegendometriomára, így appendectomia vagy köldöksérvműtét hegében kialakult endometriomára is, sőt leírtak hasfali endometriosisot olyan páciens esetében is, akinek a kórelőzményében műtét nem szerepelt.

Patomechanizmusára a legszélesebb körben elfogadott elmélet az *implantációs teória*. E szerint nőgyógyászati vagy más nyitott hasfali műtét során az endometrialis sejtek szétszóródnak a hasfal rétegei között [6].

Célkitűzésünk volt saját beteganyagunkban elemezni azon női páciensek adatait, akiknél ismeretlen dignitású,

képalkotó vizsgálat során mellékletként talált hasfali képlet miatt ultrahangvezérelt mintavétel vagy műtét történt. A csoporton belül kiemeltük és elemeztük az endometriosis szövettanával rendelkező betegeket, hogy feltárjuk és felhívjuk a figyelmet a hasfali endometriosis differenciáldiagnosztikai nehézségeire.

Minta és módszer

Vizsgálatunk során retrospektív módon áttekintettük a 2016 és 2018 közötti időszakban végzett ultrahangvezérelt szövettani mintavételek és intervenciók adatait. Az analízisbe azokat a női betegeket válogattuk be, akiknél a hasfal rétegeiben (a bőrben, a bőr alatti kötőszövetben vagy a has- és kismedencei izomzatban) a rutin képalkotó vizsgálat bizonytalan dignitású terimét igazolt. Elemzésünkben kizártuk azokat a betegeket, akiknél a szövettani mintavétel a hasüregből történt. Ezenfelül a jelen összefoglalóba 2 olyan esetet is bevontunk, amelynél ultrahangvezérelt mintavételt nem végeztünk ugyan, viszont a képalkotó diagnosztikai lépések után a hasfali képlet sebészi eltávolítása megtörtént, így szövettani diagnózis a rendelkezésünkre állt.

Az ultrahangvizsgálatok és az ultrahangvezérelt mintavétel LOGIQ S8 készülékkel (General Electric, Cleveland, OH, Amerikai Egyesült Államok) történt. A CT-vizsgálatok Brilliance iCT (Philips, Amszterdam, Hollandia), az MRI-vizsgálatok pedig Signa Excite HDxT 1,5 T készülékkel (General Electric) készültek.

Eredmények

A vizsgált időszakban összesen 517 ultrahangvezérelt mintavételt végeztünk, melyből 12 esetben (2,3%) történt ultrahangvezérelt biopszia a hasfal rétegei között elhelyezkedő ismeretlen képletből. Ezekon kívül 2 esetben a képalkotó vizsgálatot nem követte mintavétel, szövettani diagnózist a sebészeti úton eltávolított képlet patológiai feldolgozása adta.

A betegek átlagéletkora 59 év volt, a legfiatalabb beteg 29 éves, a legidősebb pedig 79 éves volt. Hasi műtėti beavatkozás, így császármetszés 6 (42,8%) esetben, az inguinalis régióban sérvműtét 1 (7,2%) esetben, epehólyagműtét, illetve stomakihelyezés további 1-1 (7,2–7,2%) beteg esetében szerepelt az anamnézisben. A 14 esetből 13 (92,8%) páciensnél a hasfali elváltozás rutin-ultrahangvizsgálat során került felfedezésre, ahol 9 alkalommal azt rögtön mintavétel követte. Egy esetben (7,2%) CT-vel mellékletként észleltük a hasfali terimét. Főként a fiatalabb korosztály esetében a biopszia előtt kiegészítő MRI-vizsgálat történt 4 (28,6%) esetben, az eltérés esetleges pontosabb karakterizálásának céljából. A vizsgált terimék legnagyobb átmérője átlagosan 34,4 mm (20–49 mm) volt.

6 (42,8%) esetben a mintavétel metasztázist igazolt, ezekben az esetekben a tumoros alapbetegség ismert volt. A betegek gyomor-, illetve colorectalis eredetű ade-



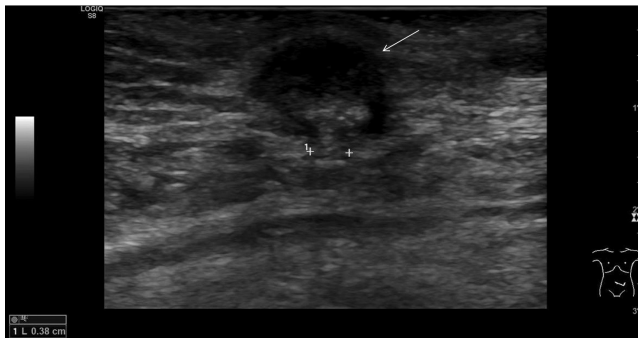

1. ábra | A 31 éves beteg ultrahangvizsgálata során (lineáris fej, 8,5 MHz) 13 mm legnagyobb átmérőjű, kizáródóban lévő, echoszegény tartalommal kitöltött köldöksérvnek tartott eltérés azonosítható (*nyíl*)



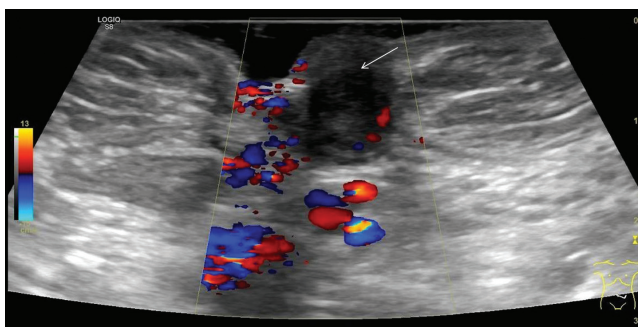

2. ábra | A sérvtömlőnek tartott eltérésről készített felvételen (lineáris fej, 8,5 MHz) color-Doppler-vizsgálattal, érzékeny paraméterek mellett jó keringést sikerült kimutatni (*nyíl*). A kizáródott köldöksérv miatt műtétet végeztek, az operációt követő szövettani feldolgozás endometriosiszt igazolt

nocarcinomában, ovariumcarcinomában és melanoma malignumban szenvedtek. A betegek postmenopausában voltak, a metasztázis diagnózisa valószínű volt a klinikumot áttekintve már a mintavétel előtt. Egy esetben serosus típusú epithelialis tumor került leírásra, valamint egy esetben tályog igazolódott, mely utóbbi a klinikum alapján szintén feltételezhető volt.

Az elvégzett szövettani vizsgálat hasfali endometriosiszt igazolt 6 (42,8%) esetben. Ezen páciensek mind praemenopausában voltak. A mintavételek előtt a vizsgálatokat indokló feltételezett iránydiagnózis malignitás, patológiás nyirokcsomó-konglomerátum, valamint egy esetben hasfali sérv volt.

Eseteink közül kettőt emelnénk ki részletesebben.

Az *első esetben* egy 31 éves fiatal nő jelentkezett klinikánkon 2 hete tartó köldöktáji, változó intenzitású, de folyamatos görcsös fájdalommal. Fizikai vizsgálata során a köldöknek megfelelően cseresznye nagyságú, fájdalmas, mobilis rezisztenciát lehetett tapintani, amelyet köldöksérvként diagnosztizáltunk. Anamnéziséből kiemelendő, hogy kétszer volt császármetszése. Az ultrahangvizsgálat során igazolódott a köldöksérv: a köldöknek megfelelően egy 10–13 mm átmérőjű sérvtömlőt találtunk, mely duzzadt, echoszegény zsírszövetet tartalmazott érágakkal (1. és 2. ábra). A sérvkapu 3–4 mm szélességű volt. Többszöri erőteljes provokáció hatására egy gázos bélkacs is a tömlőbe került, mely a provokáció megszűnte után a hasüregbe visszakerült. Így pár nappal az ultrahangvizsgálatot követően kis, incipiens kizáródott köldöksérv miatt hasfali rekonstrukció történt. A kimetszett sérvtömlő a tartalmával együtt szövettani feldolgozásra került, melynek eredménye endometriosiszt igazolt.

A *második esetben* egy 35 éves nőbeteg jelentkezett klinikánkon egy hónapja tartó hasi fájdalommal és diszkomfortérzéssel. Fizikális vizsgálata negatív volt, így az első képalkotó eljárásként hasi ultrahangvizsgálatot végeztünk. Anamnéziséből kiemelendő a császármetszés, illetve a 7 éve ismert és kezelt magasvérnyomás-betegség. A hasi ultrahangvizsgálat során a hasi szervek részéről kóros eltérést nem találtunk, de a hasfalban, a rectus izomban, a köldöktől jobbra egy 18 mm mélységi, 36 mm laterolateralis és 36 mm craniocaudalis kiterjedésű, fokozott vascularisatiót mutató echoszegény eltérés látszott (3. ábra). Környezetében, az izom alatt nyirokcsomó



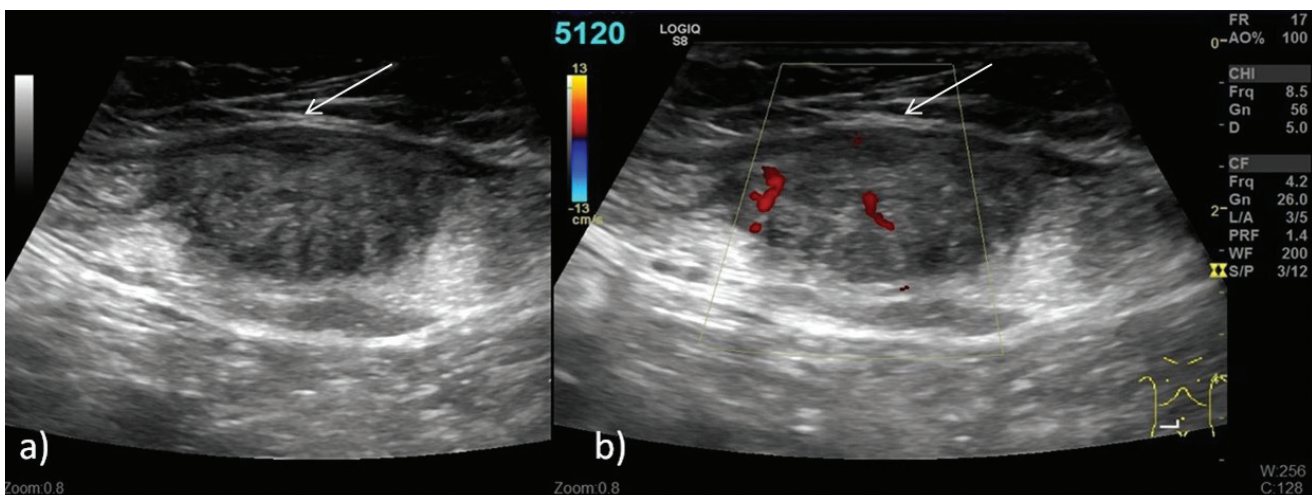

3. ábra | A lineáris transzducerrel (8,5 MHz) készített felvételeken jól látható a rectusizomban detektált echoszegény, vascularisált képlet (*a, b; nyílak jelölik az elváltozást*), melynek a szövettani diagnózisa endometrioma volt



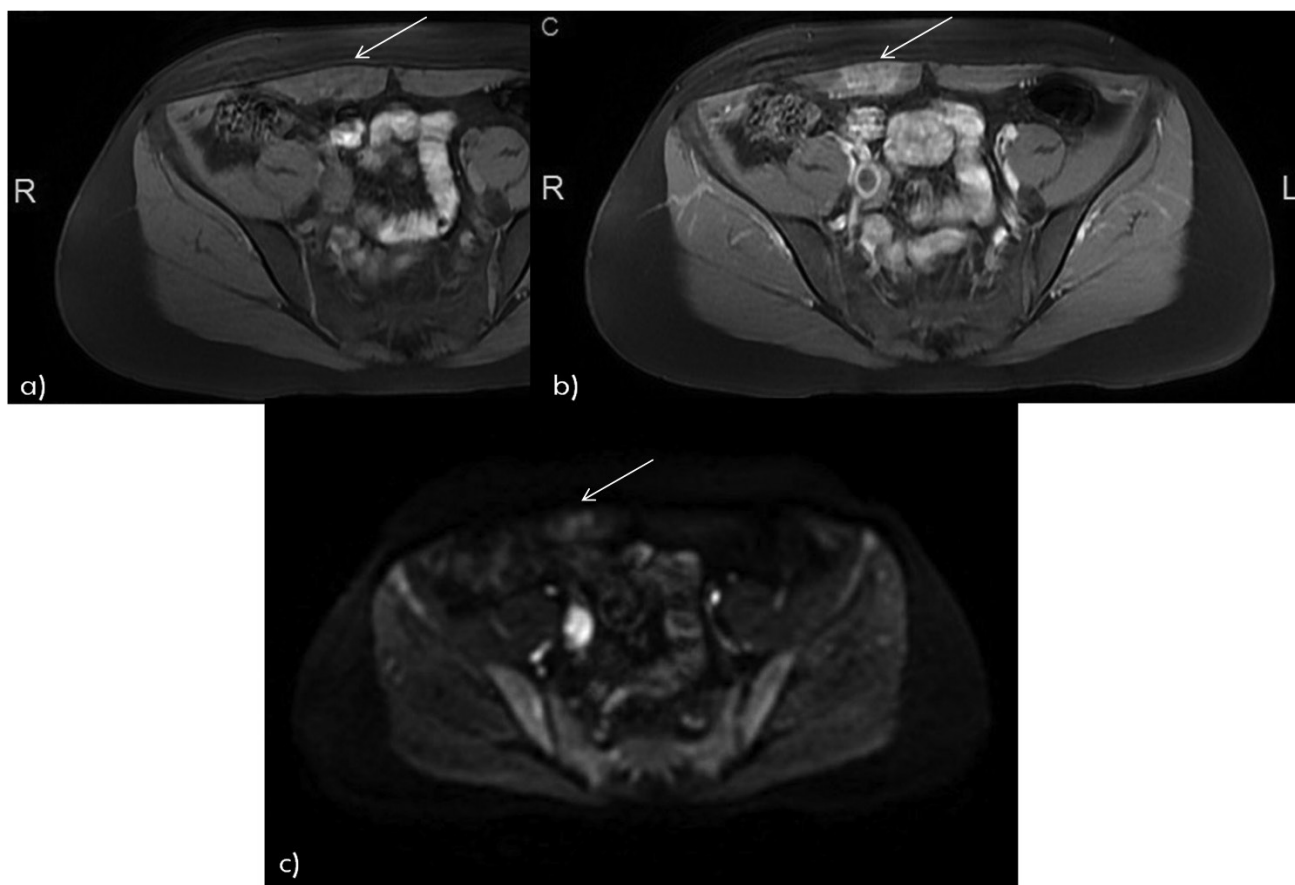

4. ábra

Az ultrahangvizsgálat során a rectusizomban észlelt eltérés a T1-súlyozott zsírelnyomott (fat set) natív képen: a) éppen csak sejthető, a kontrasztanyagot viszont fokozottan halmozza b). A diffúziógátolt c) felvételen diffúziójában mérsékelten gátolt

mók is ábrázolódtak. Mivel az ultrahang a képlet dignitására érdemben nem tudott nyilatkozni, hasi és kismedencei MRI-vizsgálat is történt. Az MRI-vizsgálat során az ultrahangképen ábrázolt kiszélesedés is kimutatható volt, mely az izmot érdemben nem szélesítette, a kontrasztanyagot fokozottabban halmozta (4. ábra). Caudalisabban, a középvonaltól balra egy hasonló morfológiájú, fokozott halmozású, 20 mm átmérőjű terület is ábrázolódt, szintén a rectusizomban. Mivel a képletekkel kapcsolatban az MRI-vizsgálat sem tudott érdemben többet mondani, ultrahangvezérelt biopszia történt. A biopszia endometriosiszt igazolt. Később megtörtént a hasfali terimék műtéti eltávolítása is.

Megbeszélés

Az endometriosis jóindulatú, krónikus kórkép, melyet funkcionáló endometrium és stroma ectopiás, méhen kívüli elhelyezkedése, működése okoz [7]. A rendelkezésre álló irodalom az endometrialis szövet méhen kívüli spontán megjelenését több elmélettel magyarázza, melyek közül a *retrográd menstruációs* teória a legelfogadottabb. E szerint a menstruációs vér és az endometrialis szövettörmelék a petevezetéken keresztül kerül, illetve tapad meg a hasüregben. A retrográd menstruáció során

endometrialis epithelialis progenitorsejtek, illetve mesenchymalis összejtszerű sejtek hatolnak be a hashártya rétegei közé ectopiás méhnyálkahártya-szigeteket létrehozva. A coelomahám endometrialis irányú differenciálódásával magyarázza a kórképet a *metaplasztikus* teória, mely elsősorban petefészek endometriosisa esetén feltételezhető. A harmadik pedig a *vascularis és lymphaticus* disszemináció elmélete, amely a nyirokrendszerben, illetve a medencén kívüli képletekben beágyazódott endometriumszövet jelenlétét magyarázza. Főleg a Douglas-űr, illetve a sacrouterin szalagok endometriosisát okozhatja az egyedfejlődés során a Müller-cső sejteinek kóros migrációja és differenciálódása [8]. Az endometriosis kialakulásában szerepet játszhatnak még immunológiai, gyulladásos és genetikai tényezők is [9].

A hasfali endometriomák a leggyakrabban a császármetszések hegében fordulnak elő, amit a korábban említett *implantációs teória* magyaráz. Ezt az is alátámasztja, hogy a betegek ötödének a műtét idején nincs peritonealis endometriosisa, az endometrialis sejtek a műtét során sodródtak a hasfalba. Bár mintánk viszonylag kicsi, az általunk talált adatok ezzel összhangban vannak; 4 esetben történt MRI-vizsgálat, egy esetben a jobb ovariumrégióban lévő gócra derült fény, egy esetben még egy hasfali góc ábrázolódt.

Az ectopiás endometrialis szövet hormondependens, ezzel magyarázható, hogy a megbetegedés többnyire reprodukív korú nőket érint. A stromalis sejtekben a normális szöveti sejtekhez viszonyítva fokozott az aromatázaktivitás, így jelentős az ösztrogéntermelés, továbbá ezen sejtek érzékenyebbek az ovarialis szteroidhormonokra, mint a normális endometriumstroma sejtek. Az ösztrogén hatására a stromalis sejtek növekedési faktorokat állítanak elő, illetve szekretálnak, ami az ectopiás endometrium proliferációját és perzisztenciáját biztosítja. Progeszteronnal szemben azonban a sejtek kevésbé érzékenyek, így a proliferációs fázis hosszabb, mint a méhen belüli endometriumstroma esetén [10]. A szövet funkcionál, tehát részt vesz a ciklusos menstruációs vérzésben; ez makroszkóposan piros, kékes, esetleg barna, szoliter, 1–2 cm átmérőjű gócként vagy összefolyó elváltozásokként jelenik meg [8]. A ciklusos működés következménye továbbá a hegyszövetképződés, melynek következtében összenövéses jöhetnek létre, ami tovább színesíti, súlyosbítja az endometriosis tüneteit. Az endometriosis a leggyakrabban a kismedencei szerveket érinti, de a hasüreg más területein is megjelenhet ectopiás endometriumstroma. A megbetegedés gyakran előfordul a nőgyógyászati szerveken kívül az urológiai, illetve a gastrointestinalis szervrendszerben is. Különösen súlyos tünetekkel járhat az endometriosis mélyen infiltráló formája, amely a peritoneumtól számított 5 mm-nél mélyebbre terjedő típust jelenti. Ezekben az esetekben az elváltozás elsősorban a kismedence hátsó részére lokalizálódik, de előfordulhat a kismedence elülső, illetve laterális részén is; az érintett képlet lehet a plica vesicouterina, a húgyhólyag izomzata vagy szomatikus idegek [11].

A mélyen infiltráló endometriosis kimutatására a transvaginalis ultrahangvizsgálat jól alkalmazható. Az endometrioma szolid, echoszegény nodularis képletként jelenhet meg a retrocervicalis régióban, az uterosacralis ligamentumon, a rectum vagy a húgyhólyag falában. Mivel az ultrahang gyorsabban, széles körben és költséghatékonyan hozzáférhető, a rutinképzésként megfelelő elsődlegesen választott képalkotó módszer; pontossága az MRI-vel összevethető, habár szenzitivitása és specifitása kissé az alatt marad. Műtéti tervezés esetén MRI végzése javasolt, amelynek során az összes, az ultrahang látóterén kívül eső góc is azonosítható.

Az MRI-vizsgálathoz közepesen telt hólyag szükséges, és bélrelaxáns adása javasolt, a vaginába vagy a rectumba gél felhelyezése opcionális. A műtéti tervezéshez intravénás kontrasztanyag adása nem szükséges, az endometrioma jól ábrázolódik a standard módon használt frekvenciákon [12]. A T2-súlyozott képeken a mélyen infiltráló endometrioma alacsony jelintenzitással ábrázolódik, a jelenlétére gyakran a ligamentum megvastagodása utal, T1-súlyozott képeken jelintenzív [13].

Mivel az endometrioma megjelenése a ciklussal változik, felismerése kihívás elé állítja a képalkotással foglalkozó szakembereket. Az általunk elemzett mintában is két, jól elkülöníthető csoport van: postmenopausában lévő

idősebb betegek malignus alapterbetegséggel, valamint praemenopausában lévő fiatal betegek az anamnézisben hasfali műtétrel, mely – egy esetet kivéve, ahol lágyéksérvműtét szerepel – császármetszés volt.

A hasfali endometriosis klinikai megjelenése igen változatos, mérete vagy megjelenése nem ad differenciáldiagnosztikai támpontot, helye viszont segíthet a benignus kórkép felállításában. Általában műtéti hegben tapintható terimeként helyezkedhet el, mely az esetek 83,8%-ában fájdalmat okoz; a fájdalom lehet nem ciklikus vagy ciklikus jellegű. Az elváltozás mérete a menstruációs ciklussal növekedhet, melyhez dysmenorrhoeás panaszok is társulhatnak [14]. Császármetszés után kialakult endometriosis során a betegnek a szülés után hónapokkal vagy akár évekkel jelentkeznek panaszai. A császármetszés hegében lévő endometriosis kialakulása nincs összefüggésben azzal, hogy a beteg hány császármetszésen esett át élete folyamán [15]. A császármetszés hasfali hege körül kialakult endometriosis akut hasi kórképet is utánozhat [16]. Atípusos klinikai képnek tekinthető, amikor az endometriosis nem jár fájdalommal, illetve körülírt, tapintható elváltozással, s valamilyen képalkotó eljárás következtében véletlenül, mellékleletként fedezik fel. A diagnosztikai nehézségek miatt a hasfali endometriosis csak az esetek 20–50%-ában kerül preoperatív felismerésre [17]. Malignus transzformációja igen ritka, kevés eset került közlésre az irodalomban. A hasfali endometriosis elsősorban endometriumcarcinomává, sarcomává és világos sejtes rákká differenciálódott. Prognózisa kifejezetten rossz [18].

A hasfalban tapintható vagy akár a műtét után kialakuló sérvben lévő kóros terimét először képalkotó eljárás segítségével azonosítjuk. Rutin hasi ultrahangvizsgálat során, ha csak az alacsony frekvenciájú konvex transzducer (4–9 MHz) használjuk, a hasfal nem látszik megfelelően, így a vizsgáló figyelmét elkerülheti a hasfalban elhelyezkedő kóros elváltozás. A hasfal részletes vizsgálatához a magasabb frekvenciájú, felszínes területeket jobb felbontásban ábrázoló lineáris transzducer (7–12 MHz) szükséges. Fontos, hogy ezt fiatal, bizonytalan hasi panaszokkal küzdő nőbetegnél minden esetben megtegyük. A hasfali endometriosis szolid inhomogén, összességében nézve echoszegény, jól körülírt, vascularisált képletként ábrázolódik, melyben a fibroticus komponens mennyiségétől függően echódús területek láthatók. A vérzéses területek a menstruációs ciklustól függően pedig echoszegényként jelenhetnek meg a felvételeken. Lényeges, hogy mivel az endometriumcsomóban általában jó véráramlás van, a klasszikus Doppler-vizsgálat csak a tályog, valamint a sűrű bennéki elváltozások esetében segíthet a karakterizálásban. A malignitás kizárása szempontjából nem ad több információt, mivel a malignus eltérések szintén élénk keringéssel rendelkeznek (5. ábra).

Az ultrahanggépek fejlődésével az eszköztár is növekedett; a strain elasztográfia elkülöníti egymástól a keményebb és puhább szöveteket, és mivel az endometrium-



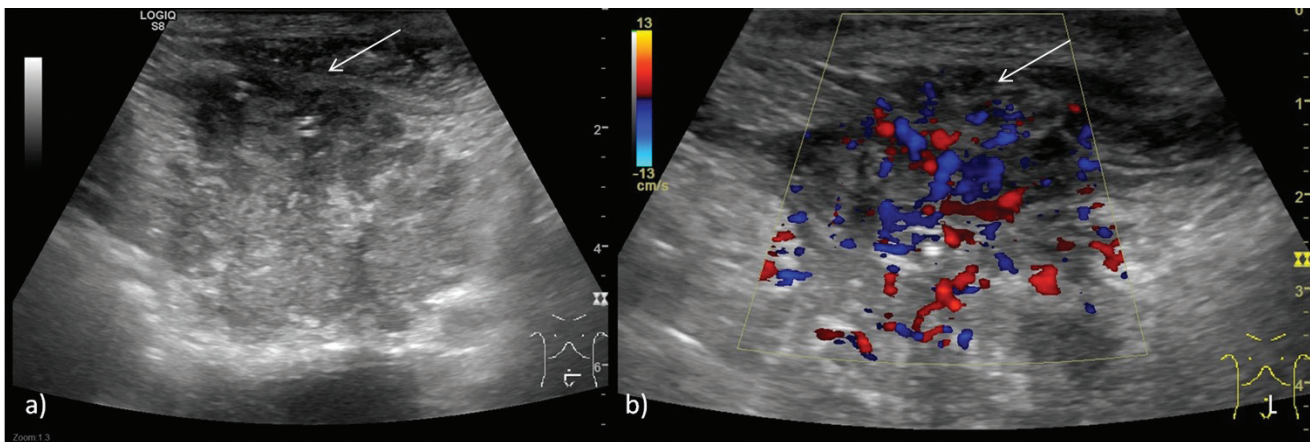

5. ábra | A 68 éves nőbeteg colorectalis carcinoma hasfali áttéte (nyílal jelölt terület), mely megjelenését tekintve körülírt, jól vascularisalt, inhomogén képlet, endometriomához hasonló

csomó a környezeténél keményebb szövetként ábrázolódik, mely jól elhatárolódik az azt körülvevő lágyrészekről, segíthet a műtét pontos megtervezésében – differenciáldiagnosztikai hasznossága azonban vitatható. A háromdimenziós ultrahangkép-alkotás hasfali endometriosis esetén, főként ha a szélek egyenetlenek, spikuláltak, hasznos a műtét előtti térfogat, a mélységi terjedés becslésében, ezzel elősegítve, hogy az endometrioma az ép részben legyen eltávolítva [19]. Mivel érzetessége fokozott, a kontrasztanyag adása az ultrahangvizsgálat során nem vezet pluszinformációhoz. A minimálinvazív eljárások terjedésével egy új terápiás lehetőség az ultrahangvezérelt ablatio, mely napjainkban kezd teret hódítani [20, 21].

A CT-t önmagában nem érdemes használni a hasfali endometriosis kizárására, megerősítésére vagy kivizsgálására a szegényes képi felbontása és a nagy sugárdózis miatt. Specifitása és szenzitivitása még kontrasztanyag adásával is jóval az ultrahang- és az MRI-vizsgálaté alatt marad. A hasfali endometriosis megjelenése a CT-képeken atípusos, szolid lágyrészként ábrázolódik. Támpontot esetlegesen az elhelyezkedése adhat, mely régebbi műtéti terület, a heg környezetében van. A natív és intravénás kontrasztanyag beadását követő hasi és kismencedei CT-vizsgálat endometrioma esetén a diagnózis felállításában nem segít, az endometriumcsomó a malignus eltérésekhez hasonlóan fokozott halmozást mutat, a környezetében levő struktúráktól jól elkülönülő terimeként ábrázolódik (6. ábra). Mivel az endometriosis elsősorban fiatal, reprodukív korban lévő nőket érintő betegség, a felesleges sugárdózist az észszerűen elérhető legalacsonyabb sugárzási szint elve (ALARA-elv) alapján mindenképpen kerülni kell [22].

A differenciáldiagnosztika szempontjából az MRI lehet segítségünkre. Az MRI lehetővé teszi a mirigyes és a fibroticus területek elkülönítését az endometriumcsomón belül. Mind a T1-, mind a T2-súlyozott MRI-kép irányadó az endometriomából történő vérzés feltérképezéséhez, T2-súlyozott képen azonban kisebb jelintenzi-

tással ábrázolódik a fibroticus komponensek miatt. A hemosziderindepozitumok, melyek a krónikus vérzés jelei, T1-, T2-módban, illetve T2*-szekvencia során is alacsony jelintenzitásúak lesznek. Az endometrioma a kontrasztanyagot fokozottan halmozza, és mivel sejtdús, a vízmolekulák Brown-mozgása korlátozott, tehát körülírt, diffúziójában mérsékeltén gátolt képletként jelenik meg. A vizsgálat során képet kaphatunk a hasüregben lévő, ultrahangvizsgálat során nehezen vagy nem azonosítható ectopiás endometriumszövetről is (4. ábra) [15].

Az átlagos ectopiás endometriumgóc kiterjedése 2,5 cm, mely a mi adatainkkal is összhangban van [6]. A pontos diagnózishoz szükséges következő lépés valamely képalkotó, általában ultrahang által vezérelt vékonytű-aspiráció. Mivel az aspirációval csak a sejtek atípiájáról, illetve esetleges malignitásról lehet nyilatkozni, a diagnózishoz szükséges lehet a műtét és ennek során az eltávolított szövet teljes szövettani vizsgálata. Ez hangsúlyos lépés, ha malignitás merült fel, és ilyen esetben meg kell állapítani, hogy az elváltozás éppen lett-e eltávolítva.



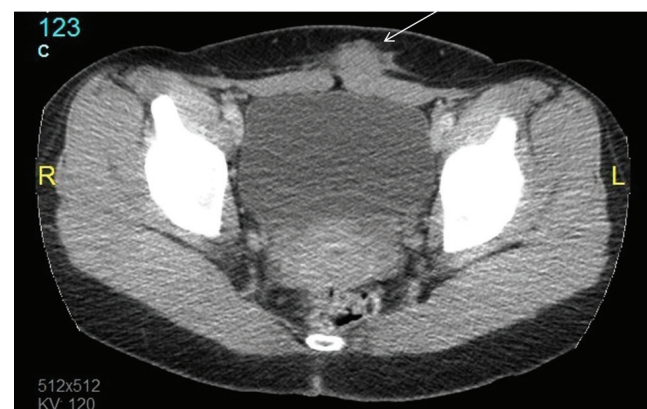

6. ábra | A 35 éves nőbetegnél hasi és kismencedei CT-vizsgálat során észleltük a hasfali terimét. A hasfal bal oldalán található a rectus izom ventralis felszínén lévő, kontrasztanyagot mérsékeltén halmozó eltérés (nyíl). Az ultrahangvezérelt mintavétel endometriosist igazolt



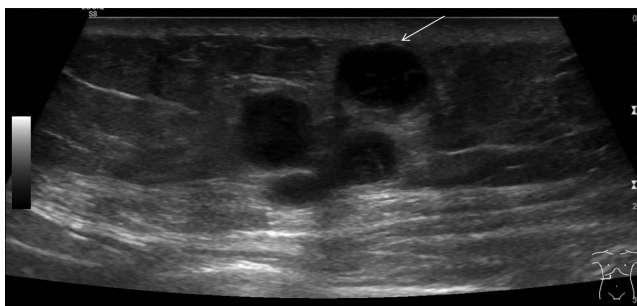

7. ábra | A 61 éves beteg primer ovariumcarcinoma-metasztázisai, ritka előfordulási helyen, a hasfali subcutis rétegeiben (nyíl)

Életkor szerinti előfordulás alapján differenciáldiagnosztikai szempontból a *lággyrész-tumorok* merülhetnek fel, de ezek a hasfalban extrém ritkán fordulnak elő, ugyanis az ebben az életkorban előforduló liposarcoma vagy malignus fibrosus histiocytoma leggyakoribb előfordulási helye a végtag, valamint a retroperitoneum. Így a képlet elhelyezkedése is jó differenciáldiagnosztikai szempont lehet [23]. Kiemelendő, hogy a hasfali endometriosis képét igen könnyen össze lehet téveszteni a jóindulatú lággyrész-tumorról, a desmoiddal, mely kiterjedt fibroticus komponense révén CT-vizsgálatok során könnyen utánozhat krónikus endometriomát, illetve klinikuma szempontjából is összetéveszthető, ugyanis a leggyakrabban ugyanúgy a fiatalokat érinti: átlagosan 25–35 év között jelenik meg [24].

Lokalizáció szerint differenciáldiagnosztikai szempontból az izmokban lévő *metasztázis* jön szóba, ez a

leggyakrabban tüdőrák esetében fordul elő, de gyakori lehet ovariumcarcinomában és gastrointestinalis daganatokban is (7. ábra) [25]. A metasztázis elsősorban az iliopsoas-, paravertebralis, glutealis izmokban és a láb izmaiban jelenik meg, a hasfal izmaiban előfordulása viszonylag ritka. Egy betegség emelendő ki, a melanoma malignum, melynek korszpecifikus incidenciája ebben az életkorban kezd növekedni. Ritkán adhat hasfalra subcutan vagy izomban elhelyezkedő metasztázist, mellyel viszont számolni kell [26, 27].

Tályog esetében általában gáz-folyadék nívót találunk, a *haematomát*, *granulomát* vagy *seromát* általában egy nemrég történt beavatkozás vagy trauma előzi meg. Ezekben az esetekben a korrekt anamnézis és klinikum figyelembevétele elengedhetetlen a megfelelő diagnózis felállításához, illetve a differenciáldiagnosztikai hibák elkerüléséhez (8. ábra).

Következtetés

Az endometriosis egyre gyakrabban előforduló megbetegedés. Előfordulása összefügg a császármetszések és a transzabdominalisan végzett beavatkozások növekedésének számával, így egyre több atípusos megjelenésre kell számítanunk.

Ultrahangvizsgálat során fiatal nőbetegben talált hasfali, echoszegény terime esetében, amennyiben a malignitás a kórtörténetben nem szerepel, viszont császármetszés igen, hasfali endometriost célszerű a legvalószínűbb diagnózisnak tartani, ezzel megkímélve a beteget az



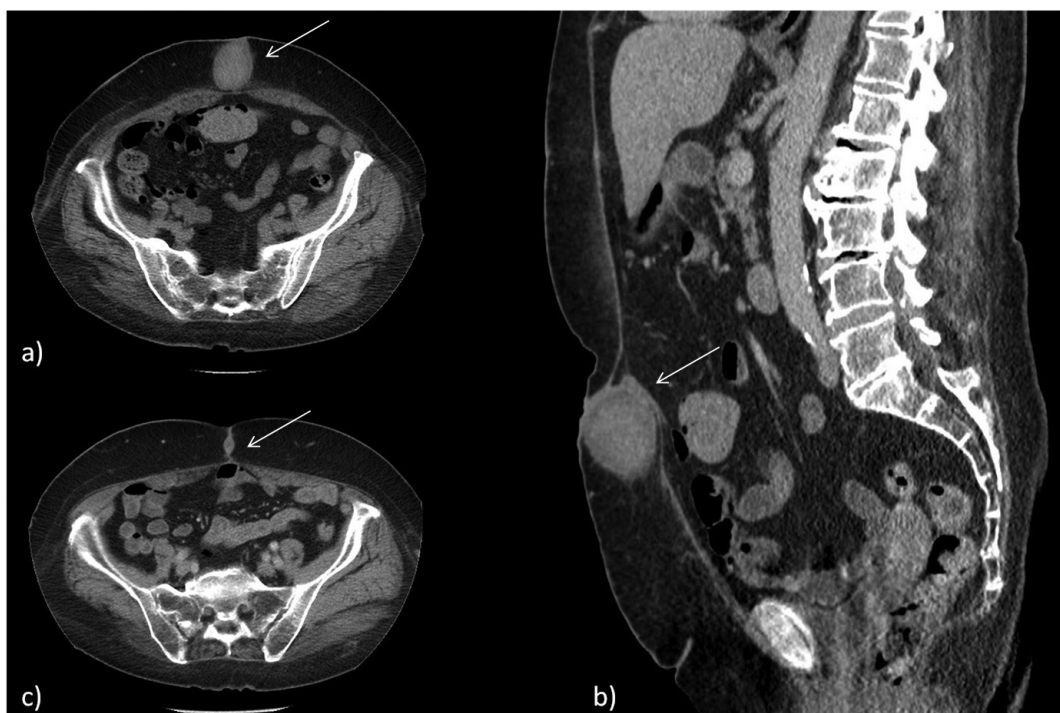

8. ábra | A 76 éves nőbeteg CT-leletén hasfali, periumbilicális elhelyezkedésű terime látható (a, b; nyíl). Morfológiája nagyon hasonló az endometrioma CT-megjelenéséhez (6. ábra). A páciensnél tályogrendszer igazolódott, mely drenálásra került; a beavatkozás után készült kontroll-CT-vizsgálat során az eltérés mérete már jelentős csökkenést mutatott (c; nyíl)

esetleges malignitás miatti pszichés stressztől. A szövettani feldolgozás nem kerülhető el, egyéb képalkotó eljárások a mintavétel előtt nem szükségesek; MRI-vizsgálat a műtéti tervezés, intraabdominalisan elhelyezkedő endometriomák feltérképezése során válhat szükségessé.

Anyagi támogatás: A közlemény megírása anyagi támogatásban nem részesült.

Szerzői munkamegosztás: Cs. Cs.: A vizsgálati szempontok kidolgozása a képalkotás szemszögéből, szakirodalmi másodelemzés, adatgyűjtés, a kézirat szövegezése. P. N.: A vizsgálati szempontok kidolgozása klinikusi oldalról, szakirodalmi másodelemzés, a kézirat szövegezése. Sz. E., K. G.: Adatgyűjtés, szakirodalmi másodelemzés. P. A., F. Zs.: A kézirat szövegezése. A cikk végleges változatát valamennyi szerző elolvasta és jóváhagyta.

Érdekltségek: A szerzőknek nincsenek érdekltségeik.

Irodalom

- [1] Mehedintu C, Plotogea MN, Ionescu S, et al. Endometriosis still a challenge. *J Med Life* 2014; 7: 349–357.
- [2] Eisenberg VH, Weil C, Chodick G, et al. Epidemiology of endometriosis: a large population-based database study from a health-care provider with 2 million members. *BJOG* 2018; 125: 55–62.
- [3] Parasar P, Ozcan P, Terry KL. Endometriosis: epidemiology, diagnosis and clinical management. *Curr Obstet Gynecol Rep.* 2017; 6: 34–41.
- [4] Sinha R, Kumar M, Matah M. Abdominal scar endometriosis after Caesarean section: a rare entity. *Australas Med J.* 2011; 4: 60–62.
- [5] Mistrangelo M, Gilbo N, Cassoni P, et al. Surgical scar endometriosis. *Surg Today* 2014; 44: 767–772.
- [6] Vellido-Cotelo R, Muñoz-González JL, Oliver-Pérez MR, et al. Endometriosis node in gynaecologic scars: a study of 17 patients and the diagnostic considerations in clinical experience in tertiary care center. *BMC Women's Health* 2015; 15: 13.
- [7] Malutan AM, Simon I, Ciorte R, et al. Surgical scar endometriosis: a series of 14 patients and brief review of literature. *Clujul Med.* 2017; 90: 411–415.
- [8] Kumar V, Abbas AK, Aster JC. Robbins Basic Pathology. [Robbins: A patológia alapjai.] Medicina Könyvkiadó, Budapest, 2014; pp. 819–820.
- [9] Lampé L. Endometriosis. [Endometriosis.] *Orv Hetil.* 2009; 150: 245–250. [Hungarian]
- [10] Sourial S, Tempest N, Hapangama DK. Theories on the pathogenesis of endometriosis. *Int J Reprod Med.* 2014; 2014: 79515.
- [11] Lukovich P, Csibi N, Brubel R, et al. Prospective study to determine the diagnostic sensitivity of sigmoidoscopy in bowel endometriosis. [Prospektív vizsgálat a sigmoidoszkopia diagnosztikai érzékenységének meghatározására vastagbelet infiltráló endometriosisban.] *Orv. Hetil.* 2017; 158: 264–269. [Hungarian]
- [12] Bazot M, Daraï E. Diagnosis of deep endometriosis: clinical examination, ultrasonography, magnetic resonance imaging, and other techniques. *Fertil Steril.* 2017; 108: 886–894.
- [13] Alborzi S, Rasekhi A, Shomali Z, et al. Diagnostic accuracy of magnetic resonance imaging, transvaginal, and transrectal ultrasonography in deep infiltrating endometriosis. *Medicine (Baltimore)* 2018; 97: e9536.
- [14] Lopez-Soto A, Sanchez-Zapata MI, Martinez-Cendan JP, et al. Cutaneous endometriosis: presentation of 33 cases and literature review. *Eur J Obstet Gynecol Reprod Biol.* 2018; 221: 58–63.
- [15] Kocher M, Hardie A, Schaefer A, et al. Cesarean-section scar endometrioma: a case report and review of the literature. *J Radiol Case Rep.* 2017; 11: 16–26.
- [16] Gajjar KB, Mahendru AA, Khaled MA. Cesarean scar endometriosis presenting as an acute abdomen: a case report and review of literature. *Arch Gynecol Obstet.* 2008; 277: 167–169.
- [17] Grigore M, Socolov D, Pavaleanu I, et al. Abdominal wall endometriosis: an update in clinical, imagistic features, and management options. *Med Ultrason.* 2017; 19: 430–437.
- [18] Bats AS, Zafrani Y, Pautier P, et al. Malignant transformation of abdominal wall endometriosis to clear cell carcinoma: case report and review of the literature. *Fertil Steril.* 2018; 90: 1197.e13–1197.e16.
- [19] Picard A, Varlet MN, Guillibert F, et al. Three-dimensional sonographic diagnosis of abdominal wall endometriosis: a useful tool? *Fertil Steril.* 2011; 95: 289.e1–289.e4.
- [20] Luo S, Zhang C, Huang JP, et al. Ultrasound-guided high-intensity focused ultrasound treatment for abdominal wall endometriosis: a retrospective study. *BJOG* 2017; 124(Suppl 3): 59–63.
- [21] Lee JS, Kim YJ, Hong GY, et al. Abdominal wall endometriosis treatment by ultrasound-guided high-intensity focused ultrasound ablation: a case report. *Gynecol Endocrinol.* 2019; 35: 109–111.
- [22] Ecker AM, Donnellan NM, Shepherd JP, et al. Abdominal wall endometriosis: 12 years of experience at a large academic institution. *Am J Obstet.* 2014; 211: 363.e1–363.e5.
- [23] Karki B, Xu YK, Wu YK, et al. Primary malignant fibrous histiocytoma of the abdominal cavity: CT findings and pathological correlation. *World J Radiol.* 2012; 4: 151–158.
- [24] Dinauer PA, Brixey CJ, Moncur JT, et al. Pathologic and MR imaging features of benign fibrous soft-tissue tumors in adults. *Radiographics* 2017; 27: 173–187.
- [25] Surov A, Hainz M, Holzhausen HJ, et al. Skeletal muscle metastases: primary tumours, prevalence, and radiological features. *Eur Radiol.* 2010; 20: 649–658.
- [26] Ali Z, Yousaf N, Larkin J. Melanoma epidemiology, biology and prognosis. *EJC Suppl.* 2013; 11: 81–91.
- [27] Trout AT, Rabinowitz RS, Platt JF, et al. Melanoma metastases in the abdomen and pelvis: frequency and patterns of spread. *World J Radiol.* 2013; 5: 25–32.

(Fejes Zsuzsanna dr.,
Szeged, Semmelweis u. 6., 6725
e-mail: dr.fejes.zsuzsanna@gmail.com)